＜原発性肺がん・中皮腫の労災認定フロー図＞　　平成 17 年 8 月　現在

出典「石綿による疾病の新認定基準の解説」労働調査会　編

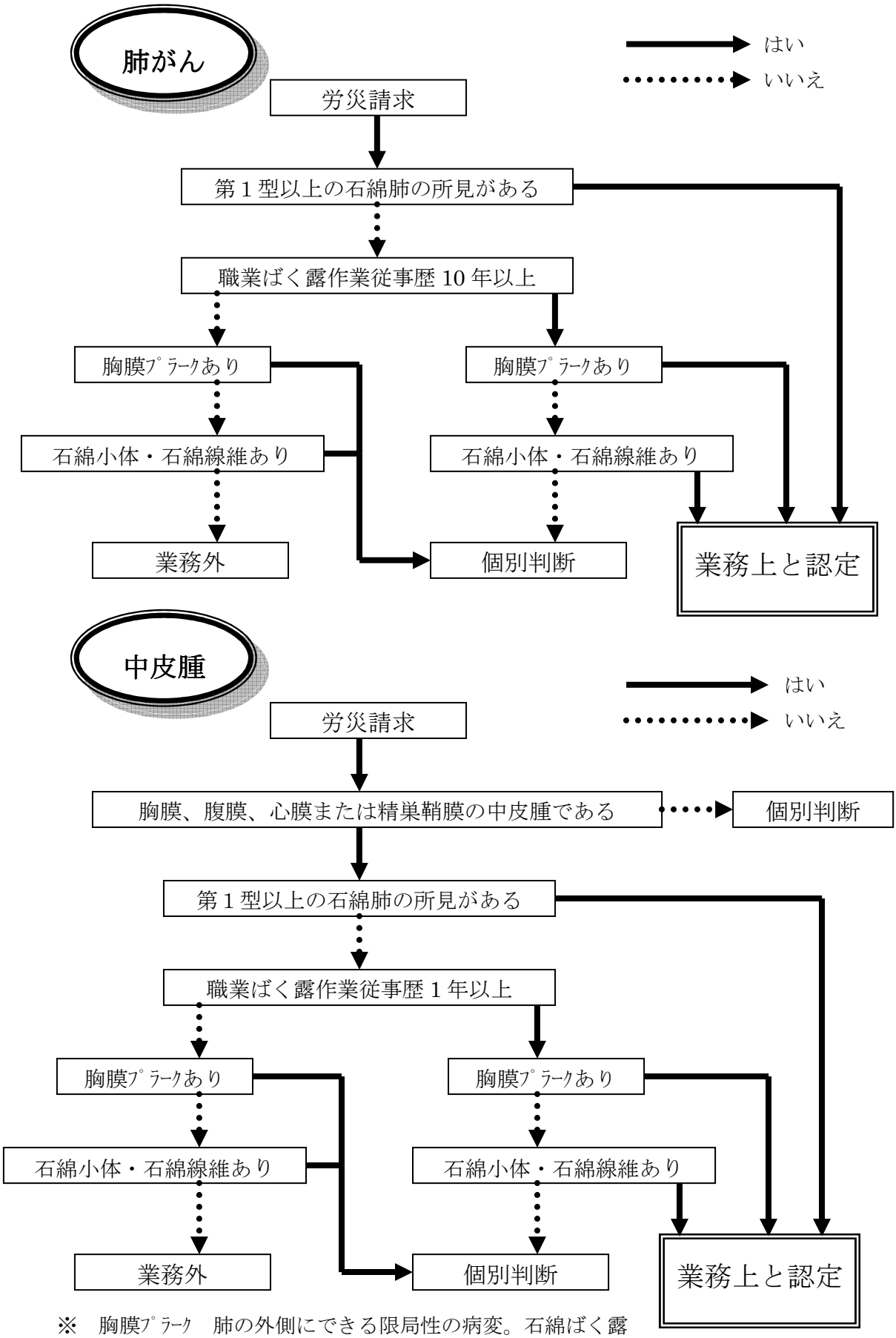

※　胸膜ﾌﾟﾗｰｸ　肺の外側にできる限局性の病変。石綿ばく露に特徴的な変化である。

※　石綿小体　　石綿繊維の周囲に鉄やたんぱく質が取り巻いてできる物質。